

ALT ORTA KESİCİ
DENS INCISIVUS PERMANENS MEDIALIS INFERIOR

Total diř boyu:	21.5 mm.
Kron boyu	9 mm.
Kök boyu	12.5 mm.
Kron genişliđi	5 mm.- koledede 3.5 mm.
Kron kalınlıđı	6 mm.- koledede 5.3 mm.

1



Labial



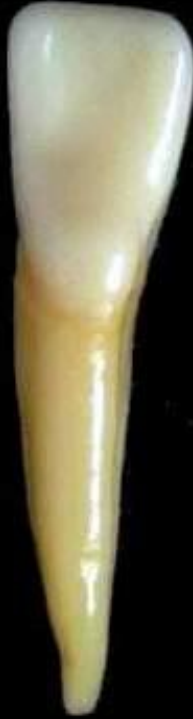

Lingual



Mesial



Distal

Insizal



- Mandibular kesici diř daimi diřlenmede en küçük diř olarak anılır.



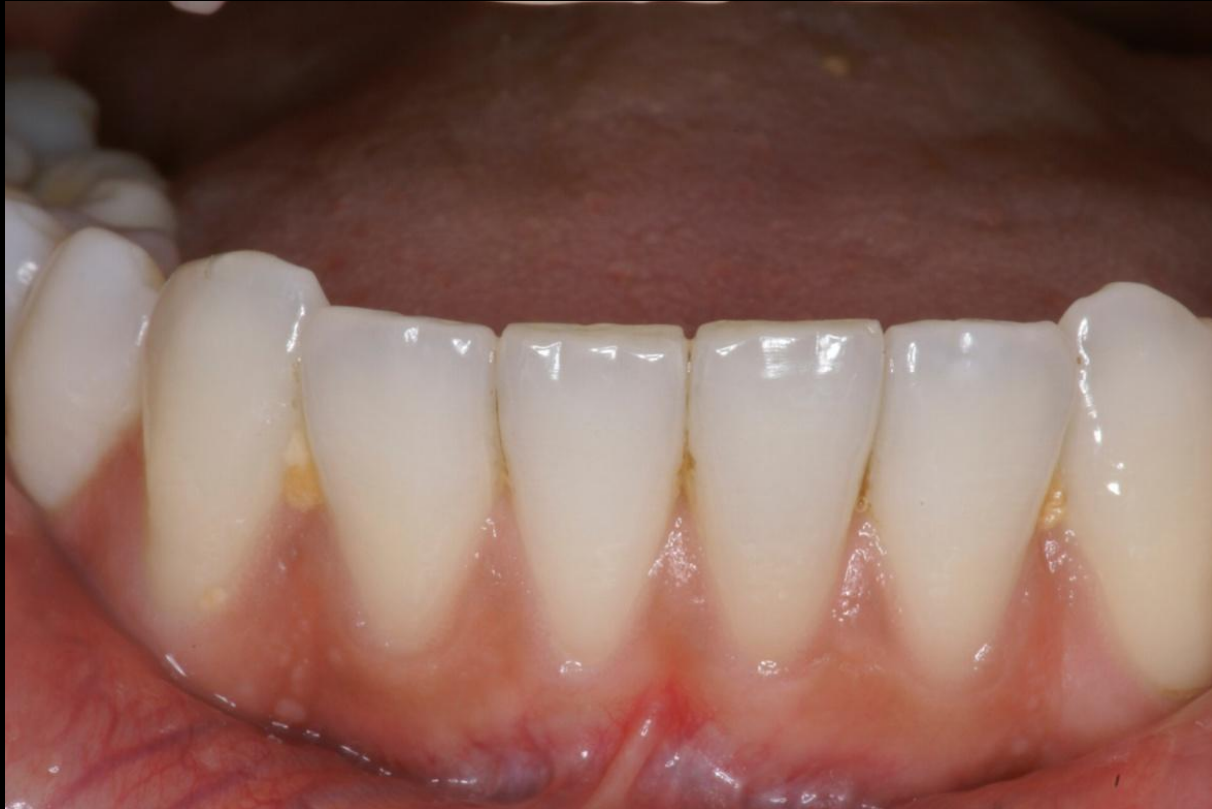

- Meziyo distal boyutu ağızda en küçük olan diş
- Simetrik bir görüntüsü var, diğer kesicilerden en önemli farklarından biri simetrik bir görüntüsünün olması
- Yeni süren alt kesicilerde mamelon çoğunda mevcut.





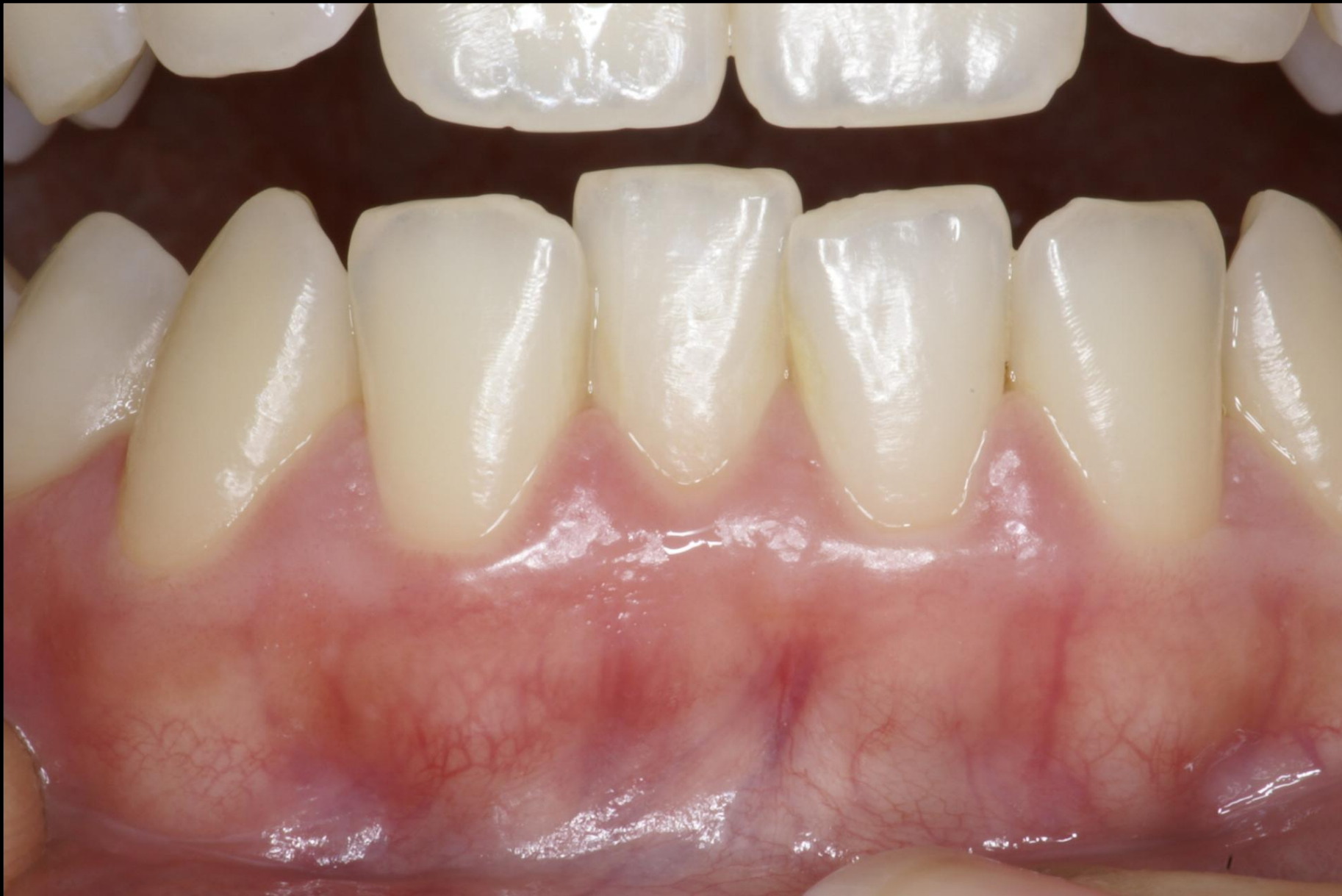

- **Insizal kenardan servikal çigiye kadar diğer kesicilerde olduğu gibi konkav bir seyir izler.**
- **Lingual yüzeyde diğer kesicilerin aksine (çoğunlukla) birkaç lineer çöküntü dışında fossa bulunmaz.**
- **Singulum belirgindir.**



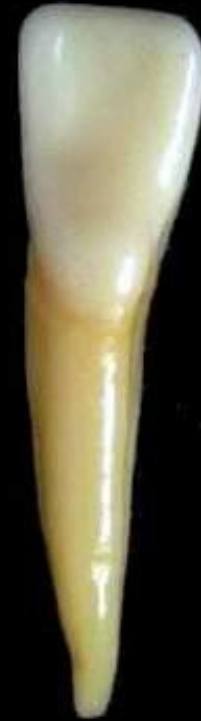

- **Linguale eğim tüm kesicilerde olduğu gibi mevcut.**
- **Servikal bölge konveks.**
- **Servikal çizginin oluşumu diğer kesici dişlerde olduğu gibi benzerlik gösterir.**



- **Diş simetrik olduđu için distsal görünüm ile mezial görünüm arasında fazla bir farklılık yoktur.**



- **Meziyo distal boyut, labiyo lingual boyuttan fazla**
- **Genel görünüm itibari ile simetrik.**











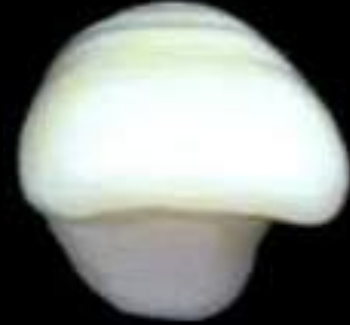

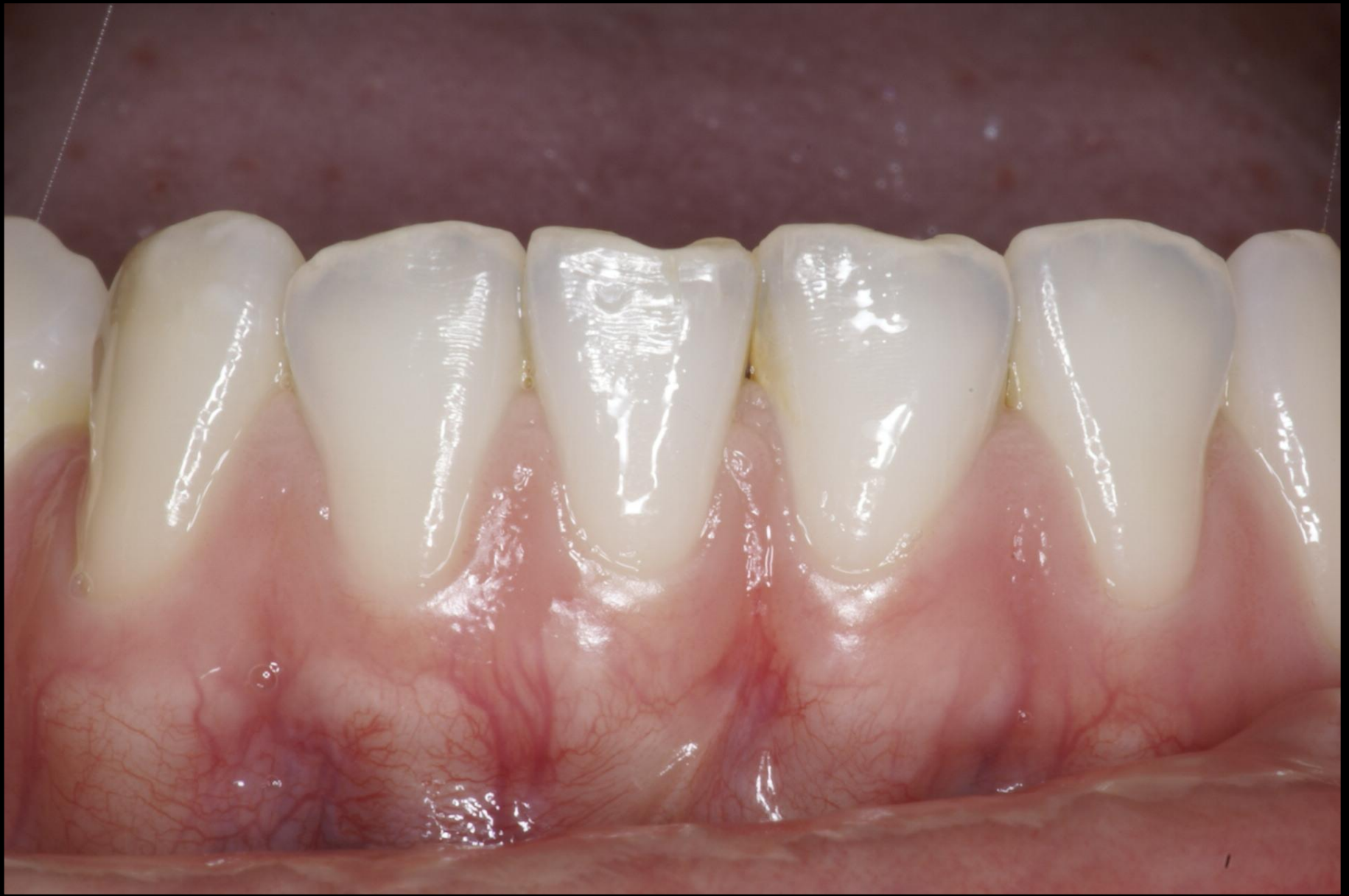

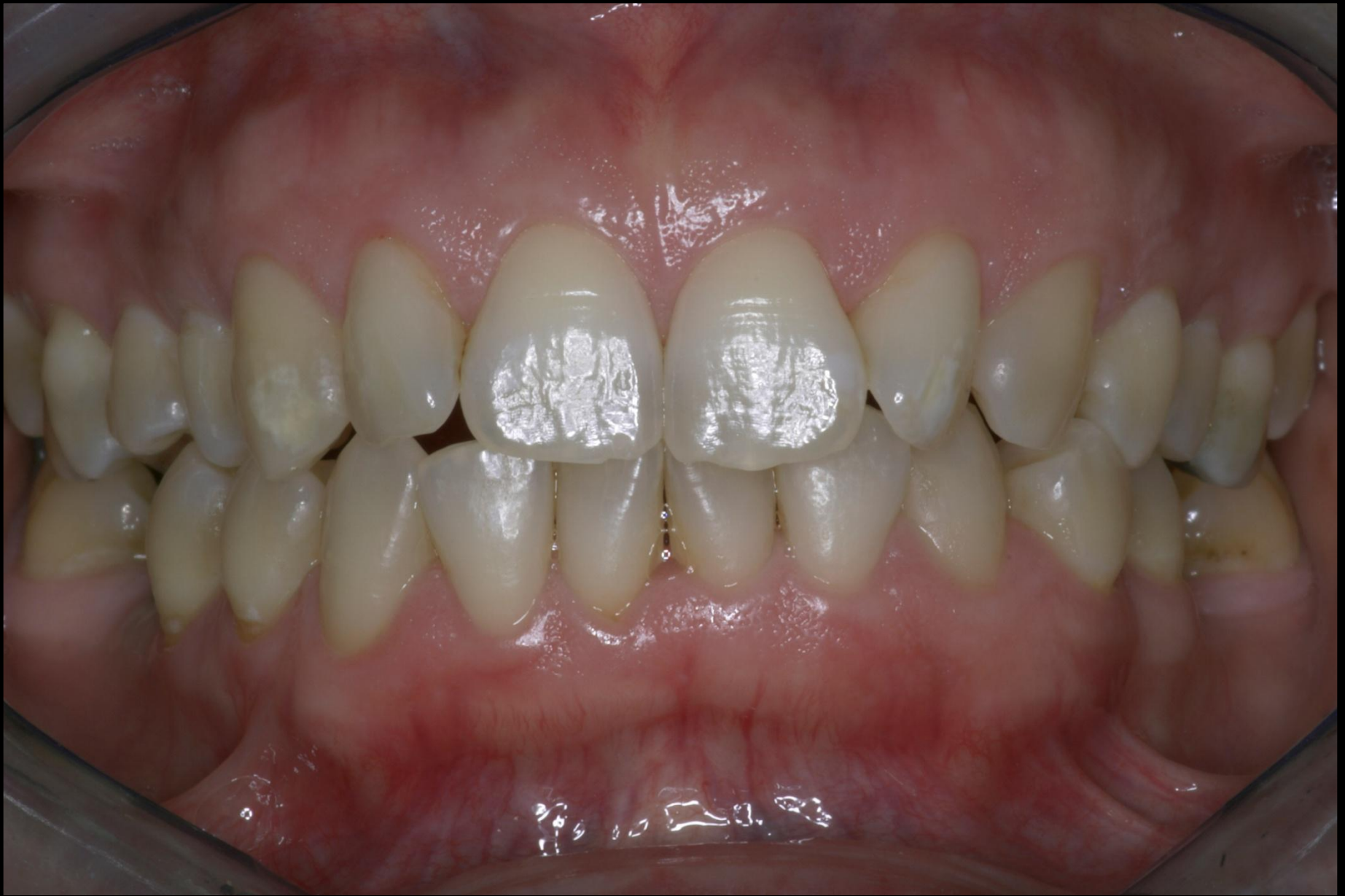

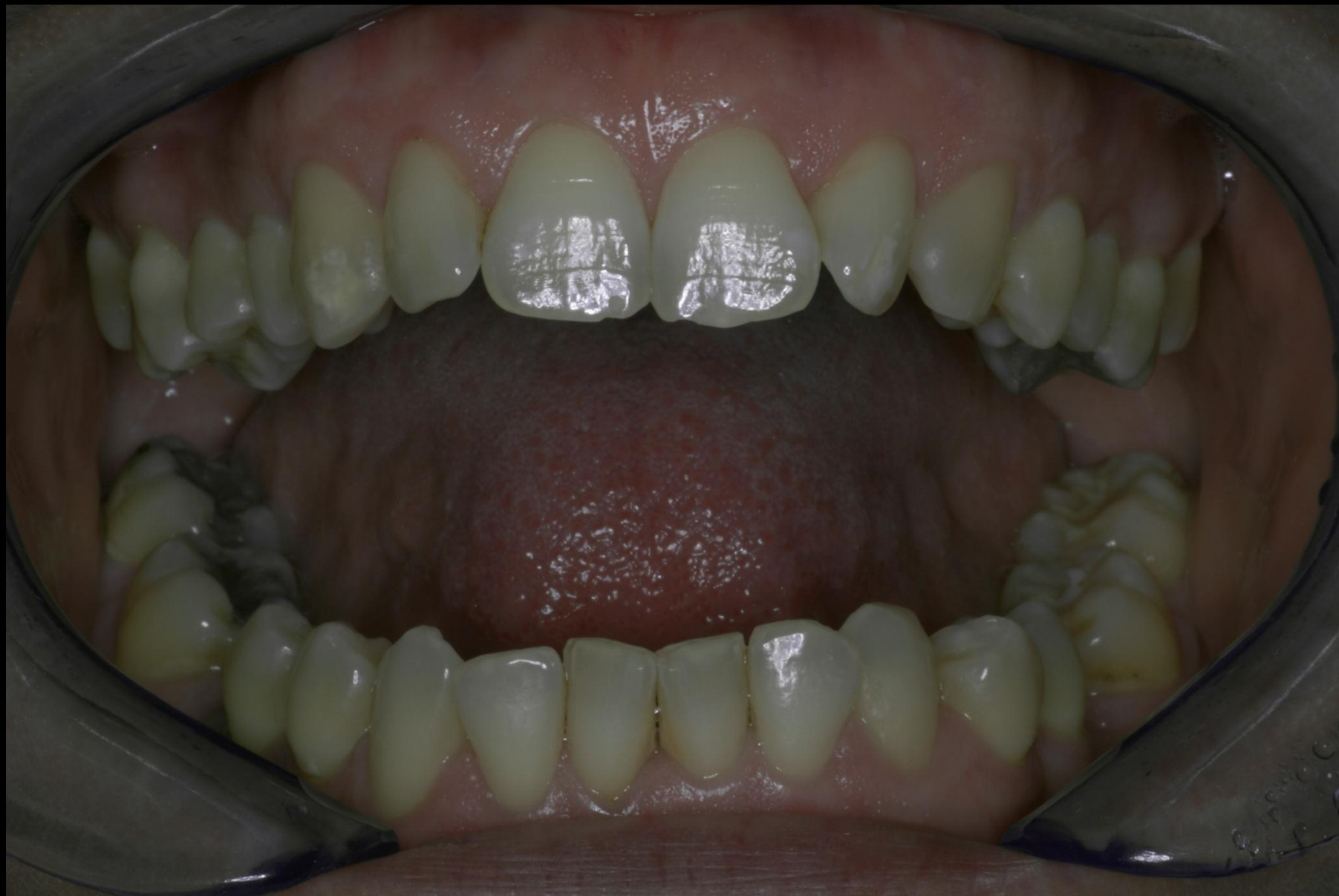

Doç. Dr. Çağrı URAL
Sabrınız için teşekkürler...